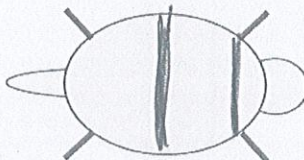


Date : <u>19</u> / <u>05</u> /20 <u>25</u>		<b>CAPTURE MARMOTTE - SASSIÈRE</b>		Individu_id : <u>2237</u>	Capture_id : <u>13637</u>	N° fiche : <u>36</u>
Heure mise en sac : <u>17</u> h <u>38</u> Heure fermeture cage : <u>h</u>		Territoire : [ <u>1101</u> ] <u>E-talus</u>		Connu <input checked="" type="checkbox"/> oui <input type="checkbox"/> non	Si marmotton : Date d'émergence : <u>1</u> / <u>20</u> Certitude : <u>&lt; = ? +1 inc.</u> Taille de portée : _____	Opérateur : [ <u>24</u> ] <u>Nico</u>
Marquage	Transpondeur n° <u>956-6368611</u> Bague métal n° <u>1257</u> Oreille <input checked="" type="checkbox"/> gauche <input type="checkbox"/> droite Bague plastique n° <u>/</u> Oreille <input type="checkbox"/> gauche <input type="checkbox"/> droite couleur bague plastique <u>/</u>			Teinture  couleur : <u>orange</u>		Biométrie
	Age <input type="checkbox"/> marmotton (0 an) <input checked="" type="checkbox"/> 2 ans <input type="checkbox"/> yearling (1 an) <input type="checkbox"/> adulte (≥ 3 ans) Age exact (si connu) : <u>/</u>			Statut social <input type="checkbox"/> dominant [1] <input type="checkbox"/> sub [2] <input checked="" type="checkbox"/> inconnu [3] Dispersant <input type="checkbox"/> null <input type="checkbox"/> entrant <input type="checkbox"/> sortant <input checked="" type="checkbox"/> satellite <input type="checkbox"/> transient		
Sexe et statut reproducteur	Male <input checked="" type="checkbox"/> <input type="checkbox"/> Scrotal <input checked="" type="checkbox"/> oui <input type="checkbox"/> non <input type="checkbox"/> inconnu		Coproscopie & Échantillons Heure prise de sang : <u>20</u> h <u>52</u> <input type="checkbox"/> Veine saphène <input checked="" type="checkbox"/> VCC			Avancement de la mue <input checked="" type="checkbox"/> 0/4 <input type="checkbox"/> 1/4 <input type="checkbox"/> 2/4 <input type="checkbox"/> 3/4 <input type="checkbox"/> 4/4 Heure de remise en liberté : <u>21</u> h <u>14</u> Rédacteur : <u>Marine</u>
	Femelle <input type="checkbox"/> <input type="checkbox"/> Allaitante <input type="checkbox"/> oui <input type="checkbox"/> non <input type="checkbox"/> inconnu <input type="checkbox"/> Gestante <input type="checkbox"/> oui <input type="checkbox"/> non <input type="checkbox"/> inconnu		Frotté <input type="checkbox"/> 1 [9] Tube Vert <input type="checkbox"/> 1 [4] TV extract <input type="checkbox"/> 1 [5] Tube Rouge <input type="checkbox"/> 1 [6] TR extract <input type="checkbox"/> 1 [7] Fèces <input type="checkbox"/> 1 Biopsie <input type="checkbox"/> 0 [3] Poils <input type="checkbox"/> 1 [2] Sperme <input type="checkbox"/> 0 [18] autre : <u>/</u>			



Date : 19 / 05 / 20 25

## CAPTURE MARMOTTE - SASSIÈRE

Individu\_id : 2237

Capture\_id : 13637

N° fiche : 36

### Anesthésie, analgésie et monitoring

Injection Produit : \_\_\_\_\_ Quantité (ml) : \_\_\_\_\_ Heure : \_\_\_\_\_ h

Anesthésie gazeuse ☒ oui ☐ non Heure début : 20 h 43 Heure fin : 20 h 56  
(Temps = 0 min)

Analgésie locale (lurocaine) Quantité (ml) : \_\_\_\_\_ Heure : \_\_\_\_\_ h

### Prélèvements de sperme et électrostimulation

Taille de la verge (mm) : \_\_\_\_\_ Opérateur : \_\_\_\_\_

Heure de début électrostimulation : \_\_\_\_\_ h Heure de fin électrostimulation : \_\_\_\_\_ h

Nombre de cycles : ☐ 1 ☐ 2 ☐ 3 Présence de sperme : ☐ oui ☐ non

Données SCA : ☐ oui ☐ non Nombre de tubes : \_\_\_\_\_

Présence d'urine dans les échantillons : ☐ oui ☐ non ☐ inconnu

Commentaires (indiquer les tables concernées : capture, biométrie, statut social, statut repro/âge, échantillon...)

Capture tardive → pas d'électrostim  
pas de sédation

échantillon tube rouge : centrifugeuse à 3500 rpm non  
efficace donc passage à 6000 rpm  
sur moins d'une minute, (il était 00h19  
on a fait ce qu'on a pu)

fiche recto verso

